

FOTOS INICIALES



Paciente: AGUIÑAGA, FRANCESCA

Fecha de Estudio: 15/07/2026

| Fotografías Extraorales



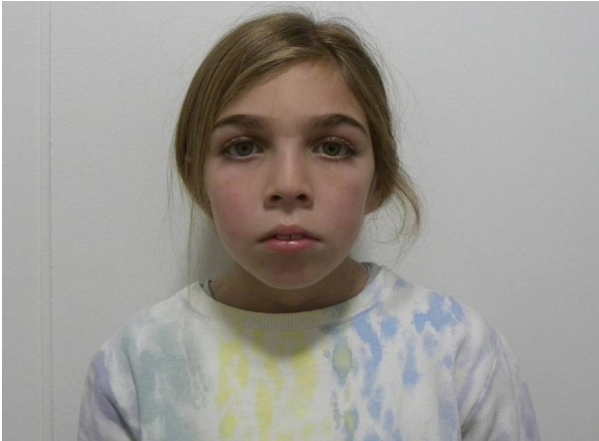

FRONTAL EN REPOSO



FRONTAL SONRIENDO



LATERAL ESTRICTO DERECHO



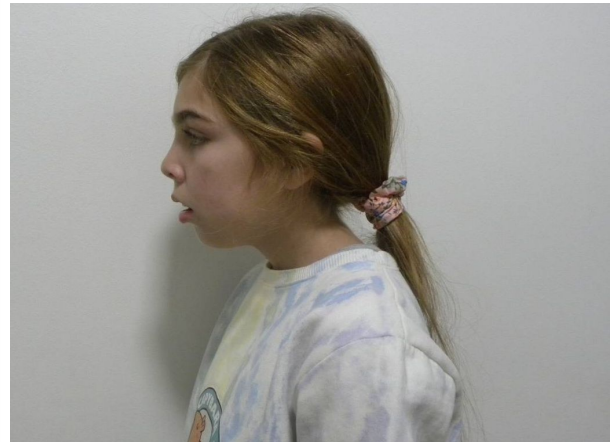

LATERAL ESTRICTO IZQUIERDO

Paciente: AGUIÑAGA, FRANCESCA

Fotografías Intraorales



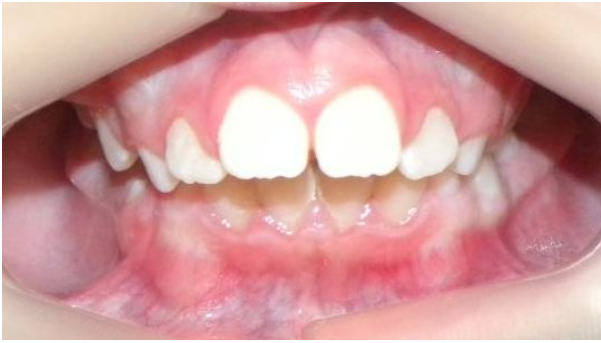

FRONTAL (OCLUSIÓN)



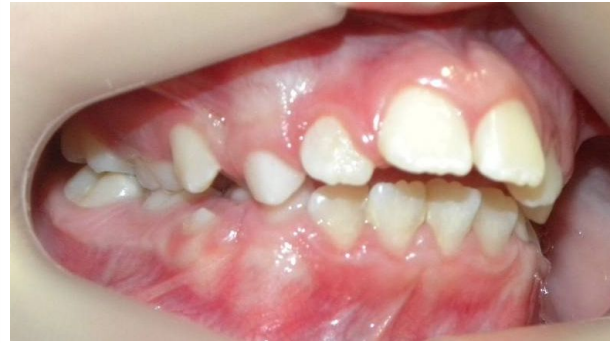

LATERAL DERECHO



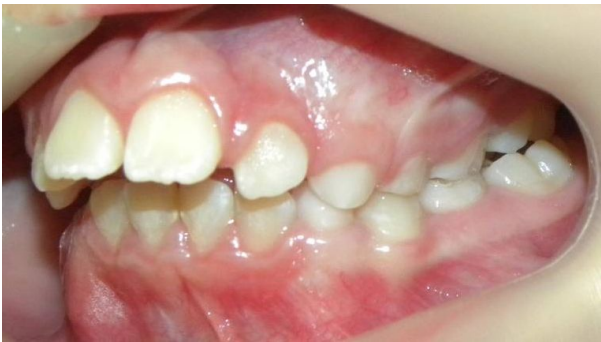

LATERAL IZQUIERDO



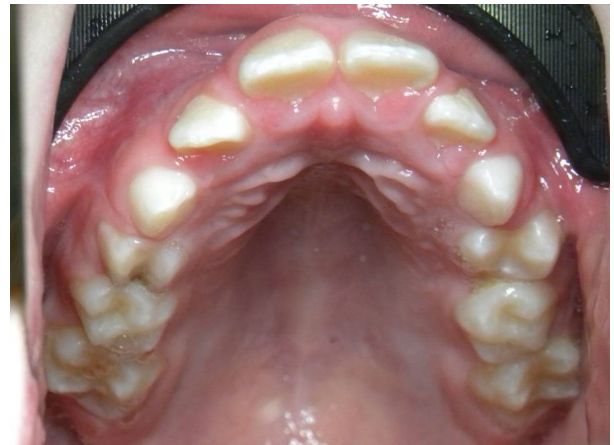

OCLUSAL SUPERIOR



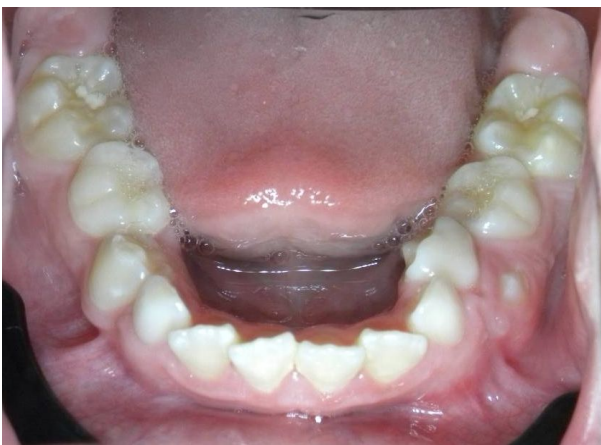

OCLUSAL INFERIOR