

FOTOS INICIALES



Paciente: IADEA, LAUTARO
Fecha de Estudio: 13/07/2026

| Fotografías Extraorales



FRONTAL EN REPOSO



FRONTAL SONRIENDO



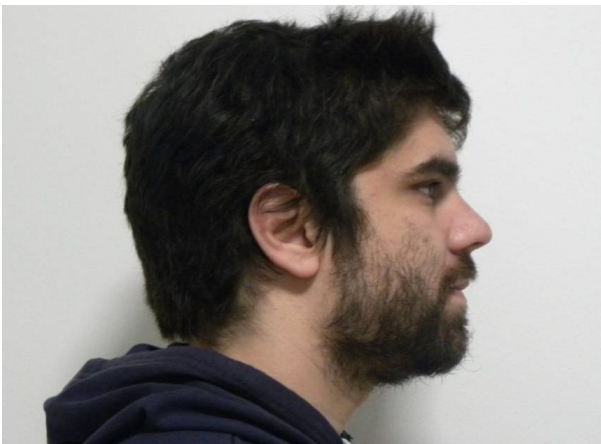

LATERAL ESTRICTO DERECHO



LATERAL ESTRICTO IZQUIERDO

Paciente: IADEA, LAUTARO

Fotografías Intraorales



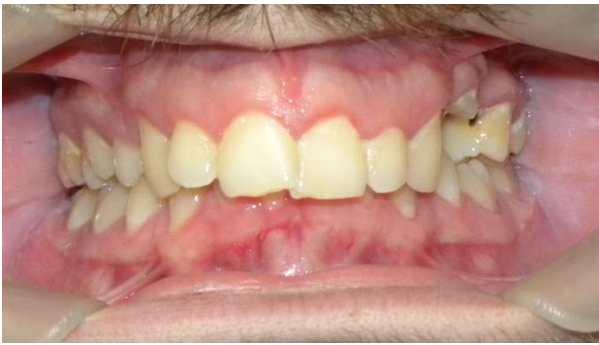

FRONTAL (OCLUSIÓN)



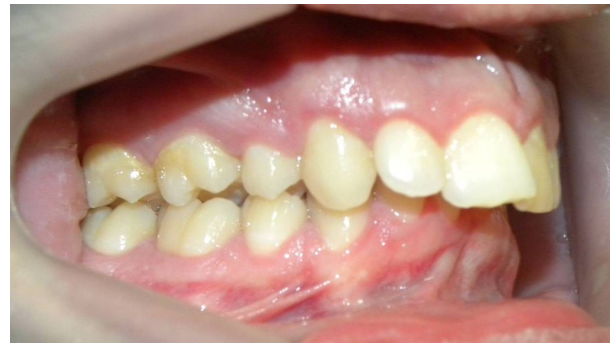

LATERAL DERECHO



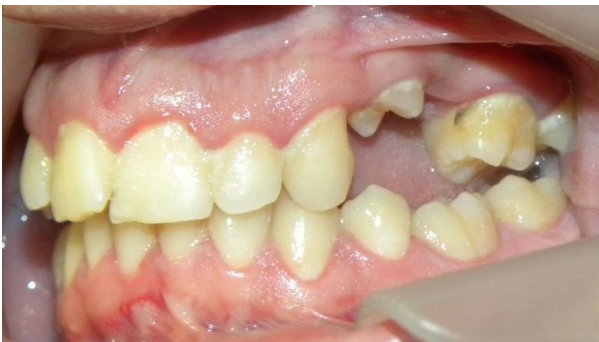

LATERAL IZQUIERDO



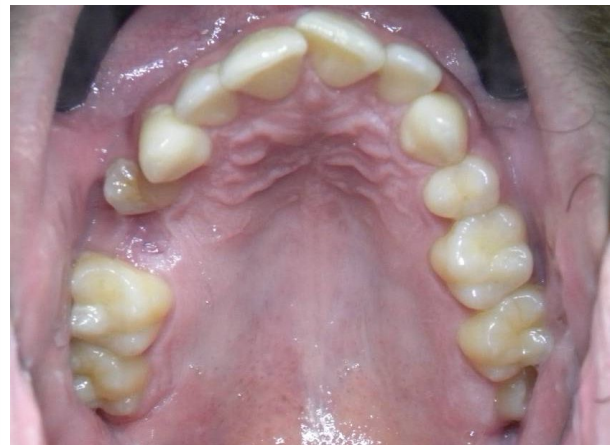

OCLUSAL SUPERIOR



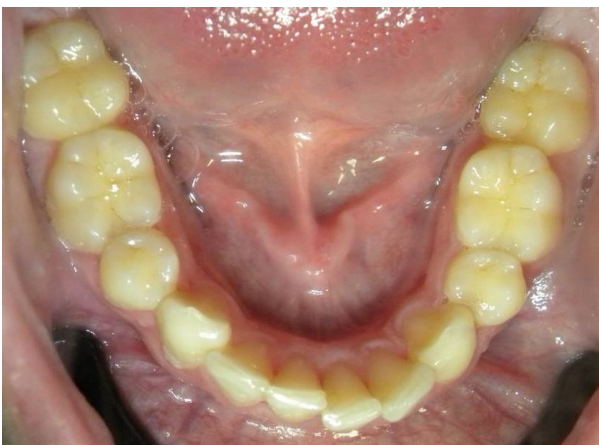

OCLUSAL INFERIOR