

FOTOS INICIALES



Paciente: JORGE, MARTINA

Fecha de Estudio: 10/07/2026

| Fotografías Extraorales



FRONTAL EN REPOSO



FRONTAL SONRIENDO



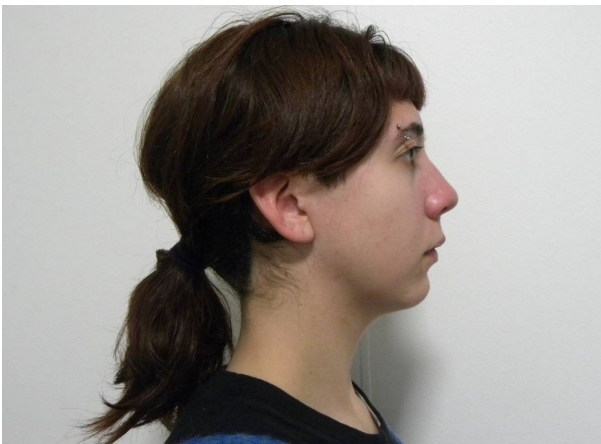

LATERAL ESTRICTO DERECHO



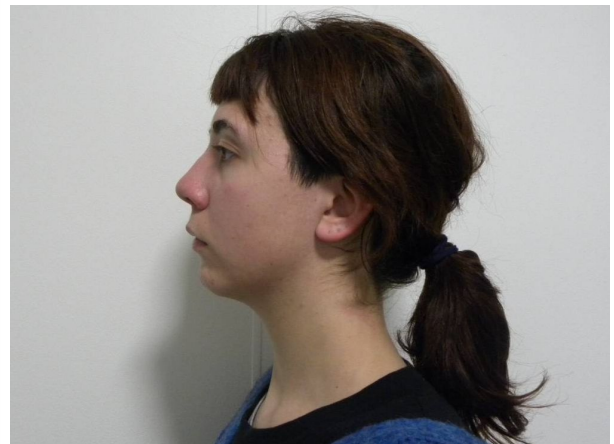

LATERAL ESTRICTO IZQUIERDO

Paciente: JORGE, MARTINA

Fotografías Intraorales



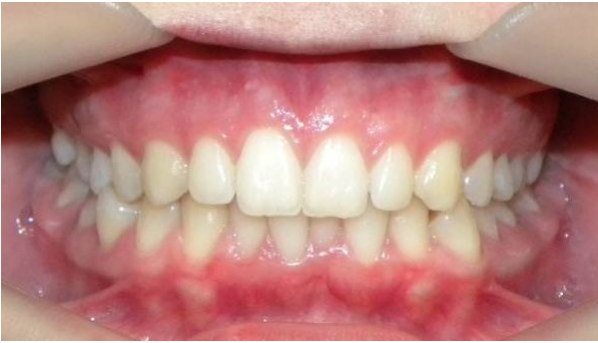

FRONTAL (OCLUSIÓN)



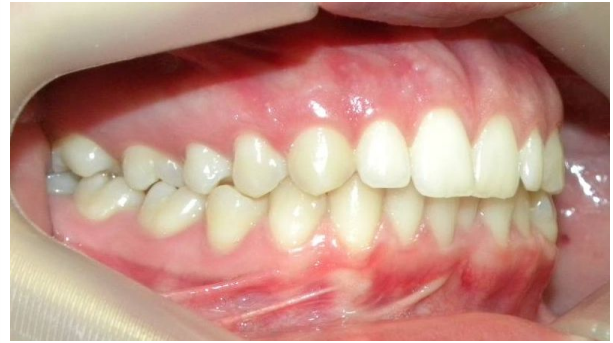

LATERAL DERECHO



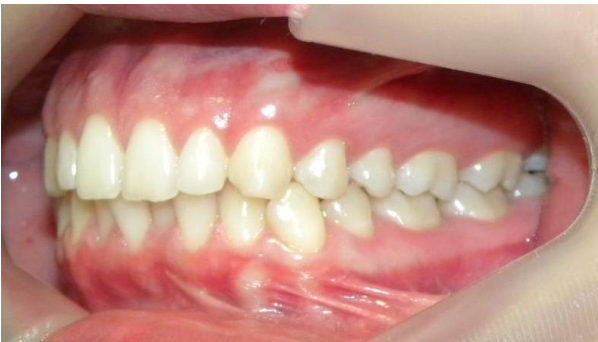

LATERAL IZQUIERDO



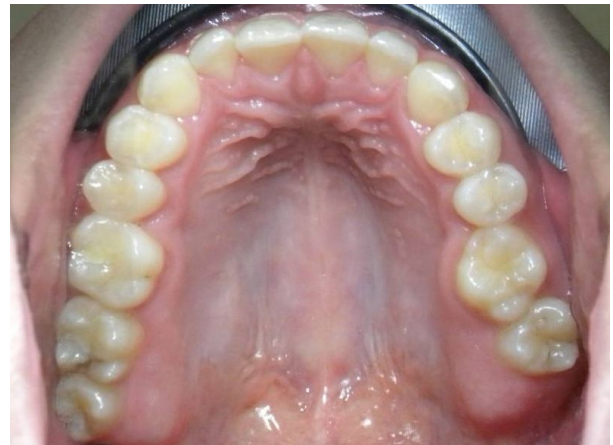

OCLUSAL SUPERIOR



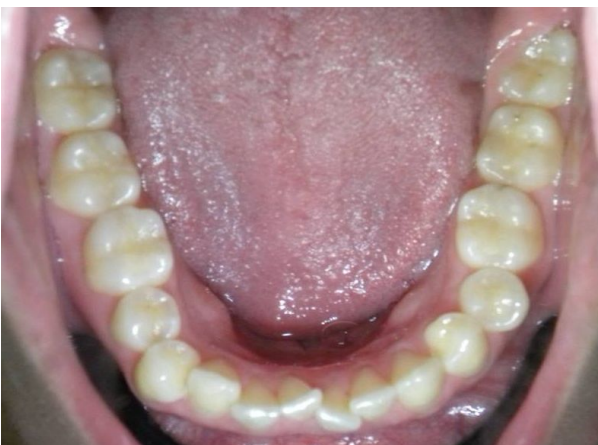

OCLUSAL INFERIOR