FOTOS INICIALES

Paciente: HIDALGO, ROCO
Fecha de Estudio: 30/10/2026

Fotografías Extraorales



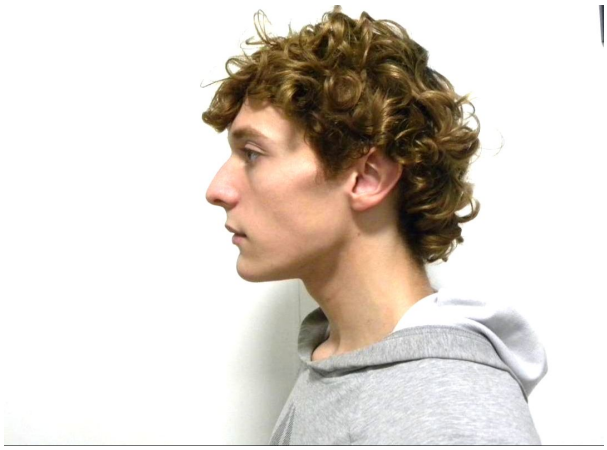
FRONTAL EN REPOSO



FRONTAL SONRIENDO



LATERAL ESTRICTO DERECHO



LATERAL ESTRICTO IZQUIERDO

FOTOS INICIALES

Paciente: HIDALGO, ROCO

Fotografías Intraorales



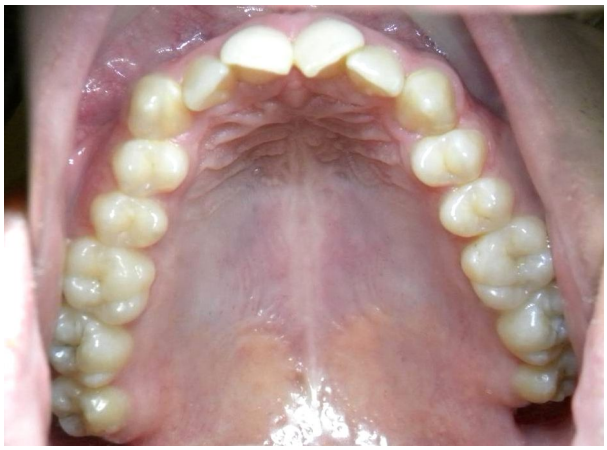
FRONTAL (OCLUSIÓN)



LATERAL DERECHO



LATERAL IZQUIERDO



OCLUSAL SUPERIOR



OCLUSAL INFERIOR