FOTOS INICIALES

Paciente: SPIKERMAN, LEONARDO
Fecha de Estudio: 10/10/2026

Fotografías Extraorales



FRONTAL EN REPOSO



FRONTAL SONRIENDO



LATERAL ESTRICTO DERECHO



LATERAL ESTRICTO IZQUIERDO

FOTOS INICIALES

Paciente: SPIKERMAN, LEONARDO

Fotografías Intraorales



FRONTAL (OCLUSIÓN)



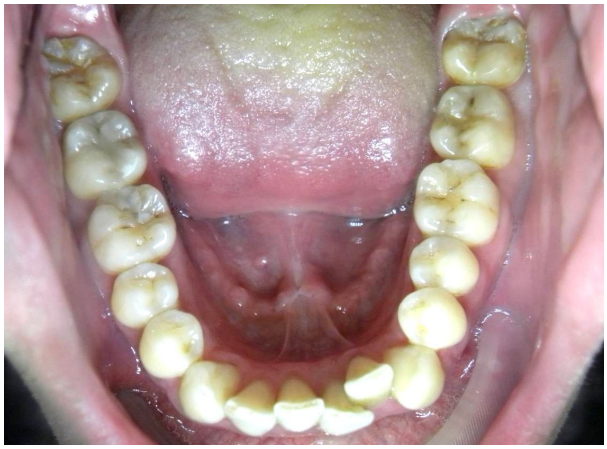
LATERAL DERECHO



LATERAL IZQUIERDO



OCLUSAL SUPERIOR



OCLUSAL INFERIOR