# FOTOS INICIALES

**Paciente:** DOGNA, AMAIA
**Fecha de Estudio:** 09/10/2026

## Fotografías Extraorales



FRONTAL EN REPOSO



FRONTAL SONRIENDO



LATERAL ESTRICTO DERECHO



LATERAL ESTRICTO IZQUIERDO

# FOTOS INICIALES

**Paciente:** DOGNA, AMAIA

## Fotografías Intraorales



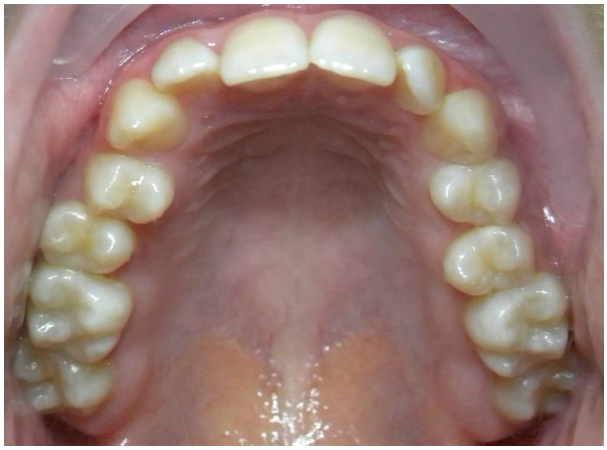
FRONTAL (OCLUSIÓN)



LATERAL DERECHO



LATERAL IZQUIERDO



OCLUSAL SUPERIOR



OCLUSAL INFERIOR