# FOTOS INICIALES

de Martino
DIAGNÓSTICO MÉDICO

**Paciente:** MENTA, VALENTINA
**Fecha de Estudio:** 05/10/2026

## Fotografías Extraorales



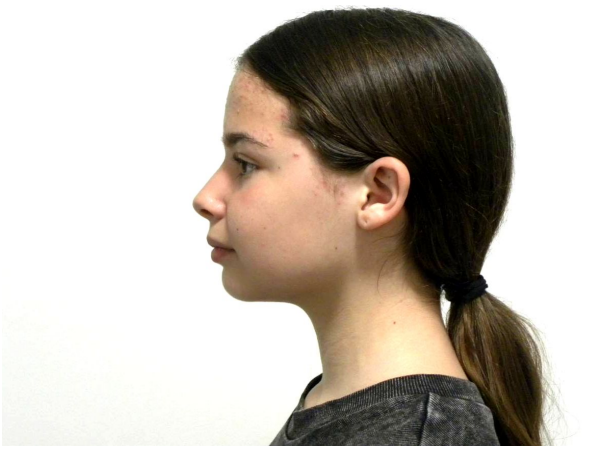
FRONTAL EN REPOSO



FRONTAL SONRIENDO



LATERAL ESTRICTO DERECHO



LATERAL ESTRICTO IZQUIERDO

# FOTOS INICIALES

**Paciente:** MENTA, VALENTINA

## Fotografías Intraorales



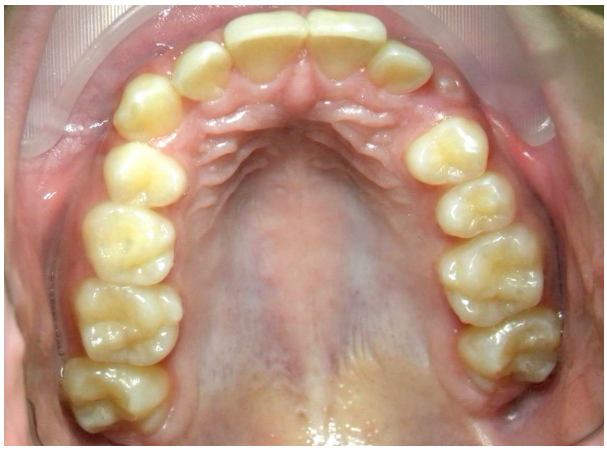
FRONTAL (OCLUSIÓN)



LATERAL DERECHO



LATERAL IZQUIERDO



OCLUSAL SUPERIOR



OCLUSAL INFERIOR