FOTOS INICIALES

Paciente: ALVAREZ PALOMARES, SOFIA
Fecha de Estudio: 01/10/2026

Fotografías Extraorales



FRONTAL EN REPOSO



FRONTAL SONRIENDO



LATERAL ESTRICTO DERECHO



LATERAL ESTRICTO IZQUIERDO

FOTOS INICIALES

Paciente: ALVAREZ PALOMARES, SOFIA

Fotografías Intraorales



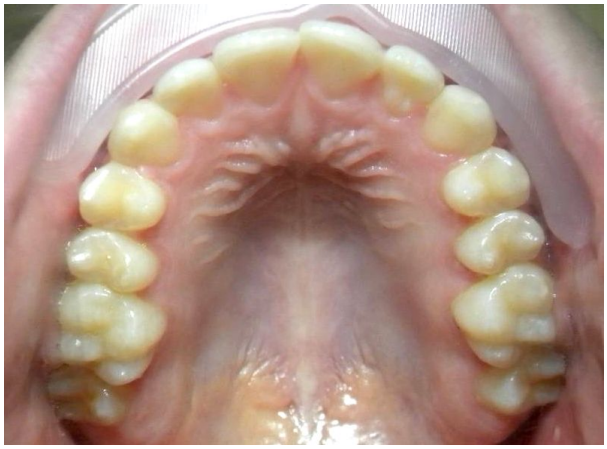
FRONTAL (OCLUSIÓN)



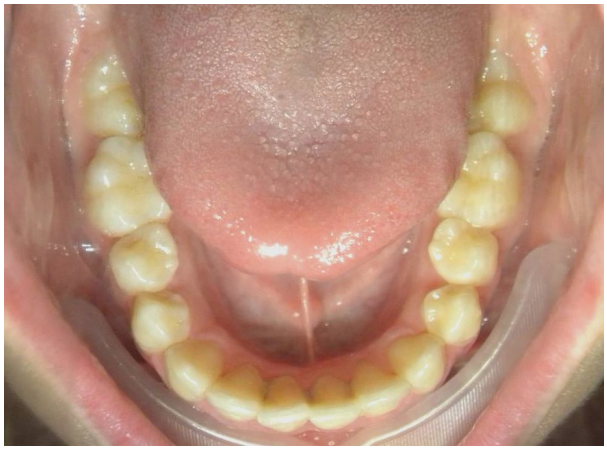
LATERAL DERECHO



LATERAL IZQUIERDO



OCLUSAL SUPERIOR



OCLUSAL INFERIOR