FOTOS INICIALES

de Martino
DIAGNÓSTICO MÉDICO

Paciente: CARBALLO, SOPHIA
Fecha de Estudio: 01/10/2026

Fotografías Extraorales



FRONTAL EN REPOSO



FRONTAL SONRIENDO



LATERAL ESTRICTO DERECHO



LATERAL ESTRICTO IZQUIERDO

FOTOS INICIALES

Paciente: CARBALLO, SOPHIA

Fotografías Intraorales



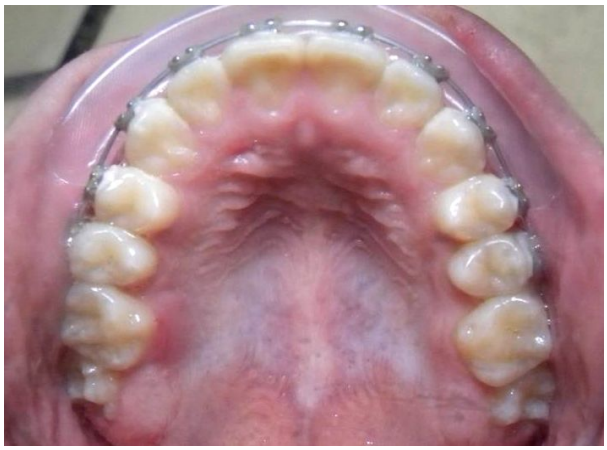
FRONTAL (OCLUSIÓN)



LATERAL DERECHO



LATERAL IZQUIERDO



OCLUSAL SUPERIOR



OCLUSAL INFERIOR