FOTOS INICIALES

Paciente: BRAZZOLA, RAMIRO
Fecha de Estudio: 28/09/2026

Fotografías Extraorales



FRONTAL EN REPOSO



FRONTAL SONRIENDO



LATERAL ESTRICTO DERECHO



LATERAL ESTRICTO IZQUIERDO

FOTOS INICIALES

Paciente: BRAZZOLA, RAMIRO

Fotografías Intraorales



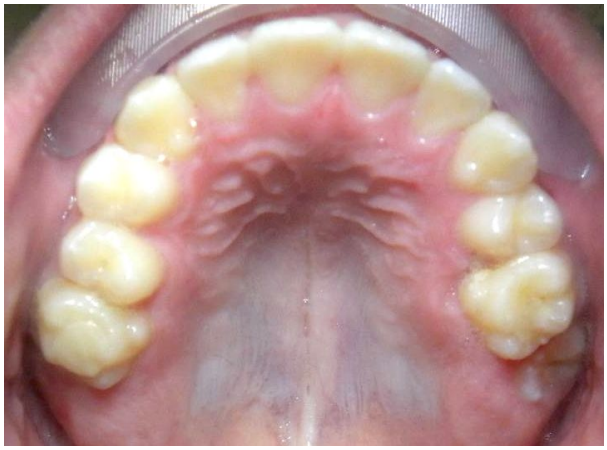
FRONTAL (OCLUSIÓN)



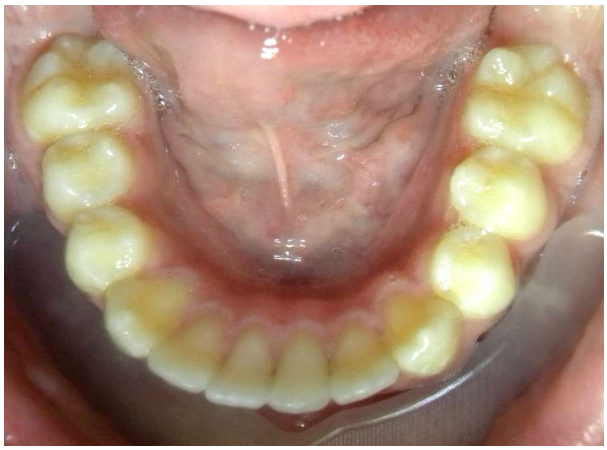
LATERAL DERECHO



LATERAL IZQUIERDO



OCLUSAL SUPERIOR



OCLUSAL INFERIOR