FOTOS INICIALES

Paciente: FUSE, JULIETA
Fecha de Estudio: 28/09/2026

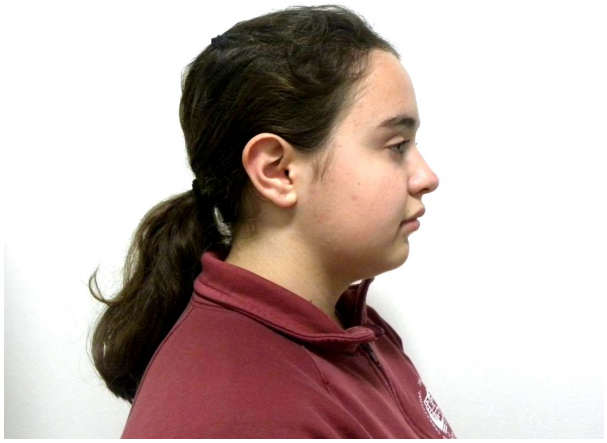
Fotografías Extraorales



FRONTAL EN REPOSO



FRONTAL SONRIENDO



LATERAL ESTRICTO DERECHO



LATERAL ESTRICTO IZQUIERDO

FOTOS INICIALES

Paciente: FUSE, JULIETA

Fotografías Intraorales



FRONTAL (OCLUSIÓN)



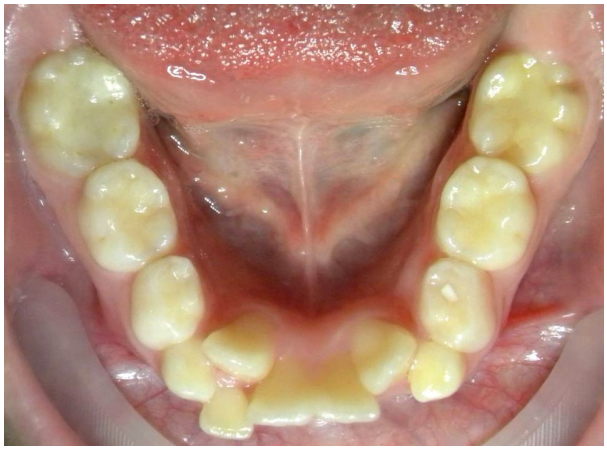
LATERAL DERECHO



LATERAL IZQUIERDO



OCLUSAL SUPERIOR



OCLUSAL INFERIOR