FOTOS INICIALES

Paciente: GONZALEZ NUÑEZ, FRANCISCO
Fecha de Estudio: 25/09/2026

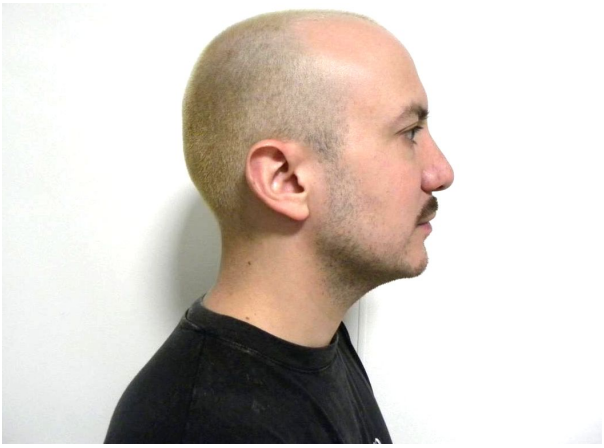
Fotografías Extraorales



FRONTAL EN REPOSO



FRONTAL SONRIENDO



LATERAL ESTRICTO DERECHO



LATERAL ESTRICTO IZQUIERDO

FOTOS INICIALES

Paciente: GONZALEZ NUÑEZ, FRANCISCO

Fotografías Intraorales



FRONTAL (OCLUSIÓN)



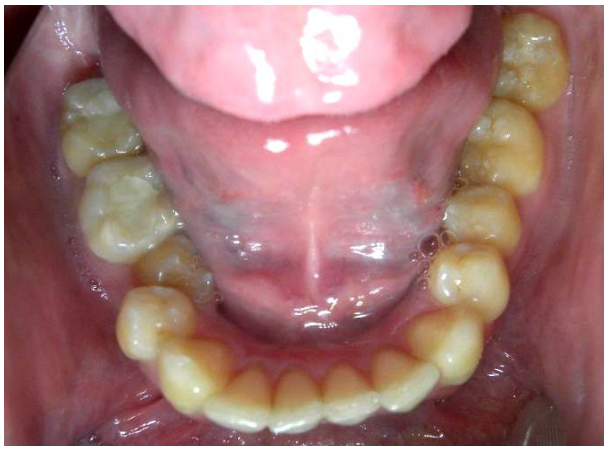
LATERAL DERECHO



LATERAL IZQUIERDO



OCLUSAL SUPERIOR



OCLUSAL INFERIOR