FOTOS INICIALES

Paciente: HERNANDORENA, NATALIA
Fecha de Estudio: 23/09/2026

Fotografías Extraorales



FRONTAL EN REPOSO



FRONTAL SONRIENDO



LATERAL ESTRICTO DERECHO



LATERAL ESTRICTO IZQUIERDO

FOTOS INICIALES

Paciente: HERNANDORENA, NATALIA

Fotografías Intraorales



FRONTAL (OCLUSIÓN)



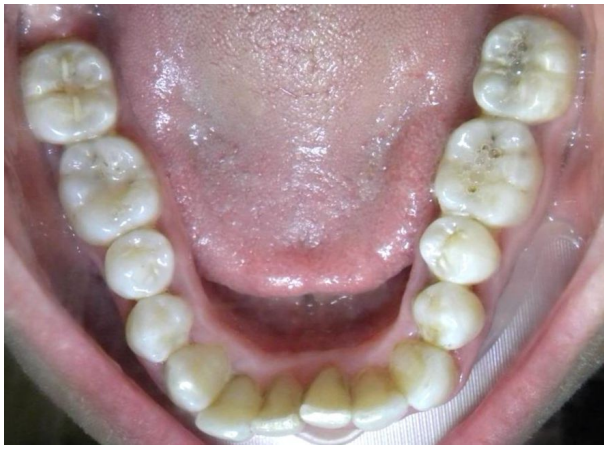
LATERAL DERECHO



LATERAL IZQUIERDO



OCLUSAL SUPERIOR



OCLUSAL INFERIOR