FOTOS INICIALES

de Martino
DIAGNÓSTICO MÉDICO

Paciente: DIEGUEZ, VALENTINA
Fecha de Estudio: 22/09/2026

Fotografías Extraorales



FRONTAL EN REPOSO



FRONTAL SONRIENDO



LATERAL ESTRICTO DERECHO



LATERAL ESTRICTO IZQUIERDO

FOTOS INICIALES

Paciente: DIEGUEZ, VALENTINA

Fotografías Intraorales



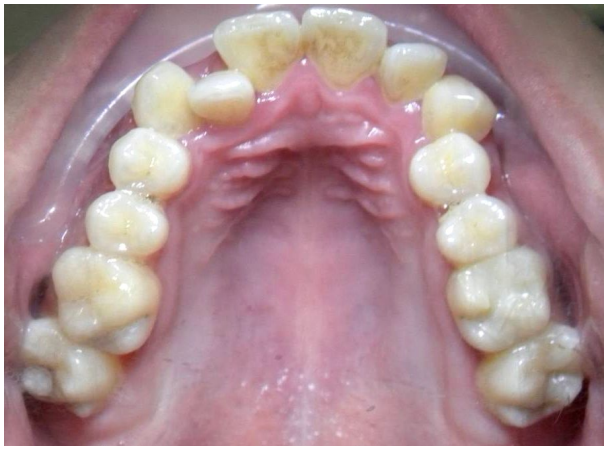
FRONTAL (OCLUSIÓN)



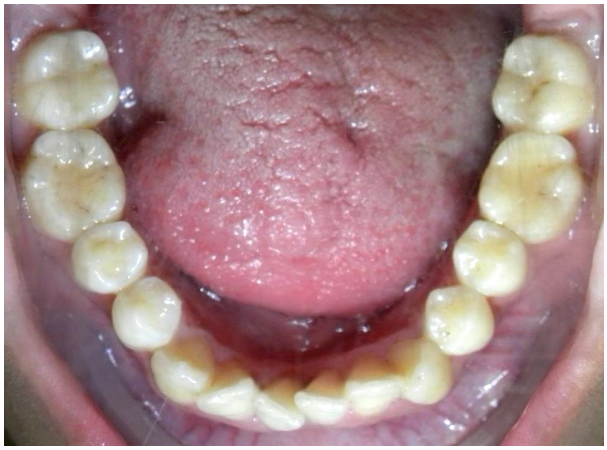
LATERAL DERECHO



LATERAL IZQUIERDO



OCLUSAL SUPERIOR



OCLUSAL INFERIOR