FOTOS INICIALES

de Martino
DIAGNÓSTICO MÉDICO

Paciente: GUANELLA, MARIA SOL
Fecha de Estudio: 21/09/2026

Fotografías Extraorales



FRONTAL EN REPOSO



FRONTAL SONRIENDO



LATERAL ESTRICTO DERECHO



LATERAL ESTRICTO IZQUIERDO

FOTOS INICIALES

Paciente: GUANELLA, MARIA SOL

Fotografías Intraorales



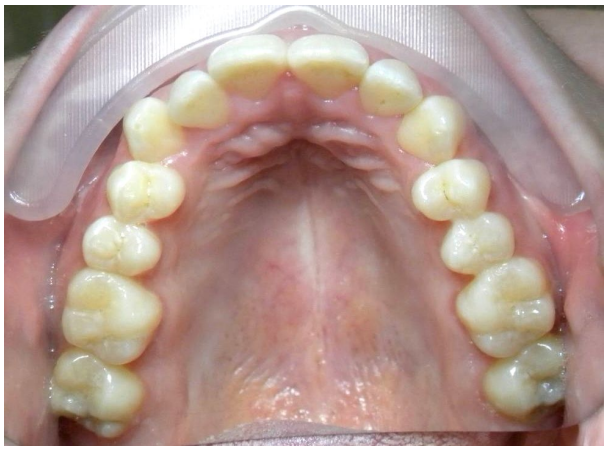
FRONTAL (OCLUSIÓN)



LATERAL DERECHO



LATERAL IZQUIERDO



OCLUSAL SUPERIOR



OCLUSAL INFERIOR