FOTOS INICIALES

Paciente: ALDAZABAL MARCOS, PAZ
Fecha de Estudio: 18/09/2026

Fotografías Extraorales



FRONTAL EN REPOSO



FRONTAL SONRIENDO



LATERAL ESTRICTO DERECHO



LATERAL ESTRICTO IZQUIERDO

FOTOS INICIALES

Paciente: ALDAZABAL MARCOS, PAZ

Fotografías Intraorales



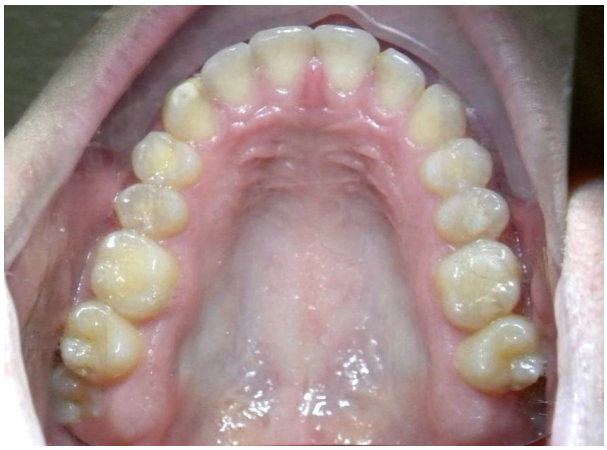
FRONTAL (OCLUSIÓN)



LATERAL DERECHO



LATERAL IZQUIERDO



OCLUSAL SUPERIOR



OCLUSAL INFERIOR