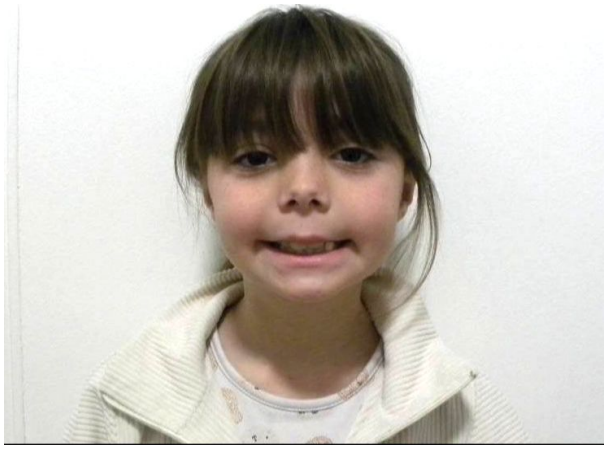
FOTOS INICIALES

Paciente: RETONDO, INES
Fecha de Estudio: 11/09/2026

Fotografías Extraorales



FRONTAL EN REPOSO



FRONTAL SONRIENDO



LATERAL ESTRICTO DERECHO



LATERAL ESTRICTO IZQUIERDO

FOTOS INICIALES

Paciente: RETONDO, INES

Fotografías Intraorales



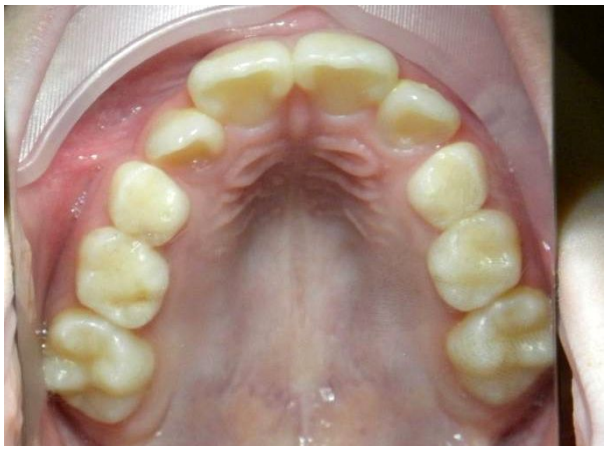
FRONTAL (OCLUSIÓN)



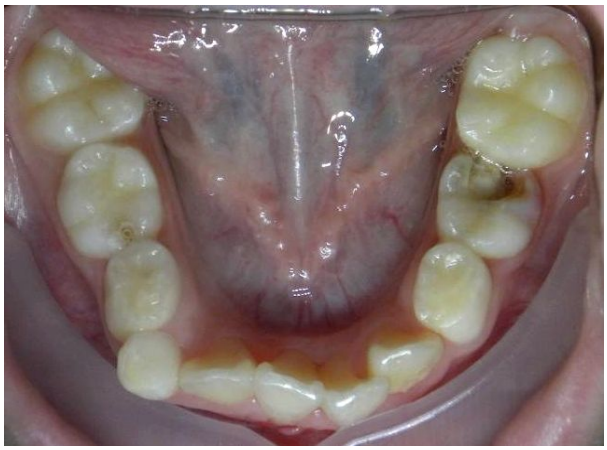
LATERAL DERECHO



LATERAL IZQUIERDO



OCLUSAL SUPERIOR



OCLUSAL INFERIOR