

## FOTOS INICIALES



Paciente: BERTORA, JUANA  
Fecha de Estudio: 31/08/2026

### | Fotografías Extraorales



FRONTAL EN REPOSO



FRONTAL SONRIENDO



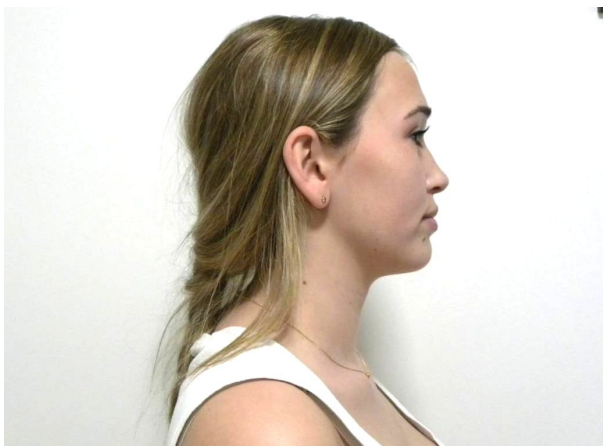

LATERAL ESTRICTO DERECHO



LATERAL ESTRICTO IZQUIERDO

Paciente: BERTORA, JUANA

## Fotografías Intraorales



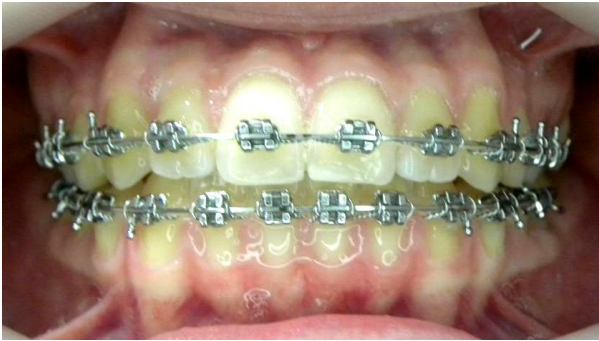

FRONTAL (OCLUSIÓN)



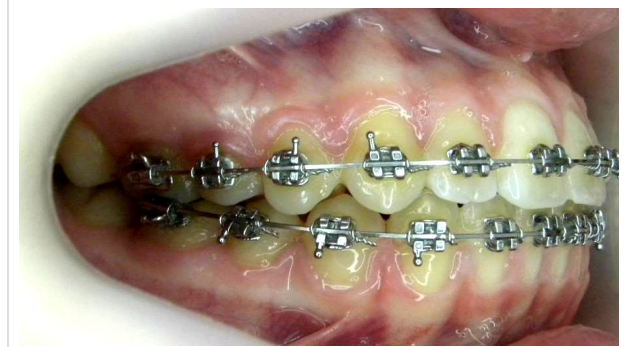

LATERAL DERECHO



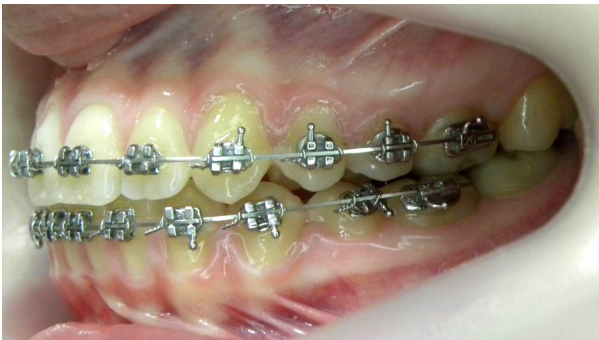

LATERAL IZQUIERDO



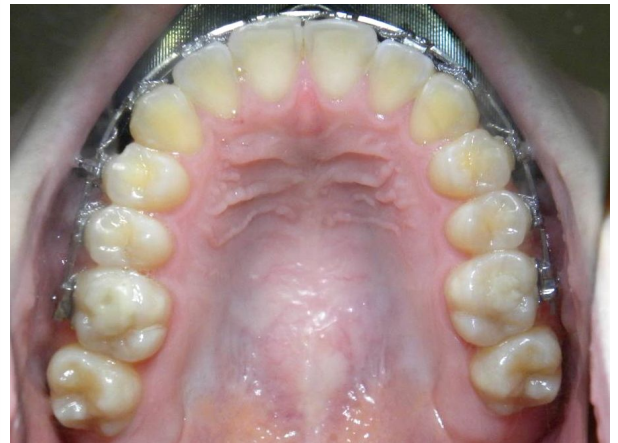

OCLUSAL SUPERIOR



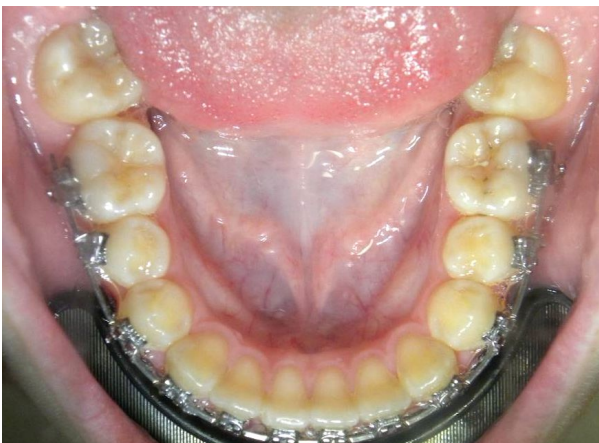

OCLUSAL INFERIOR