

FOTOS INICIALES



Paciente: MOLINERO, VALENTIN

Fecha de Estudio: 25/08/2026

| Fotografías Extraorales



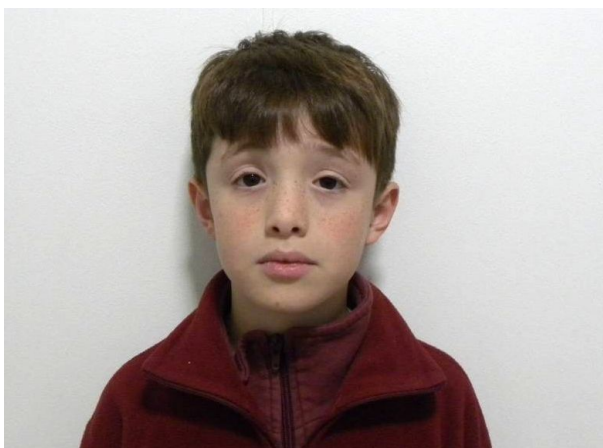

FRONTAL EN REPOSO



FRONTAL SONRIENDO



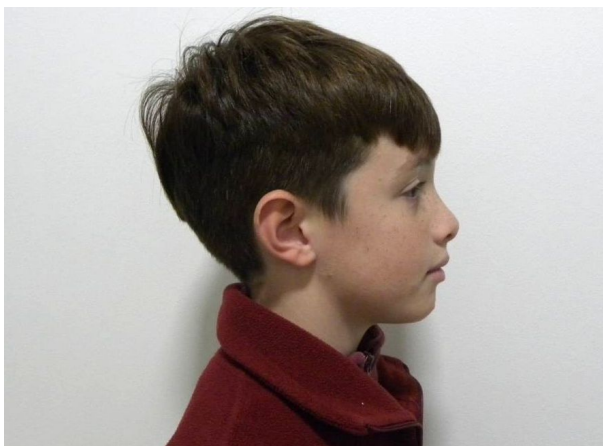

LATERAL ESTRICTO DERECHO



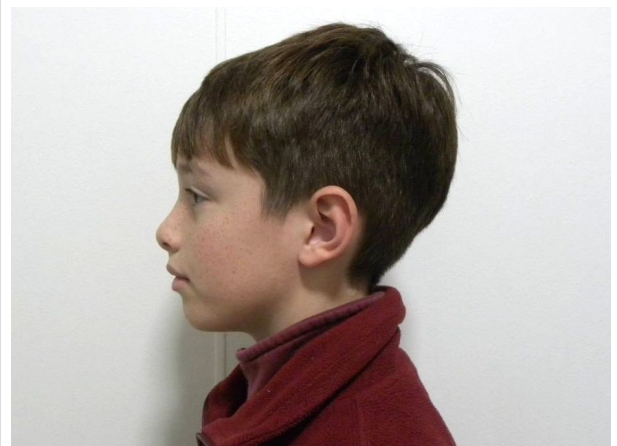

LATERAL ESTRICTO IZQUIERDO

Paciente: MOLINERO, VALENTIN

Fotografías Intraorales



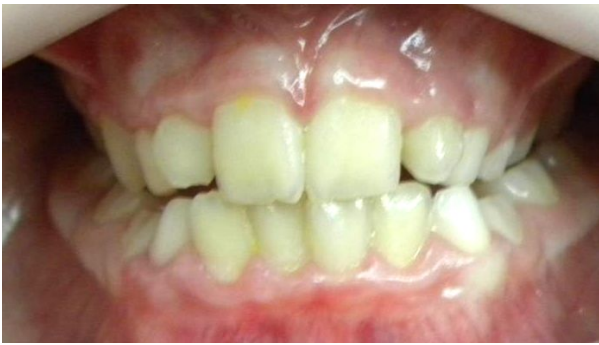

FRONTAL (OCLUSIÓN)



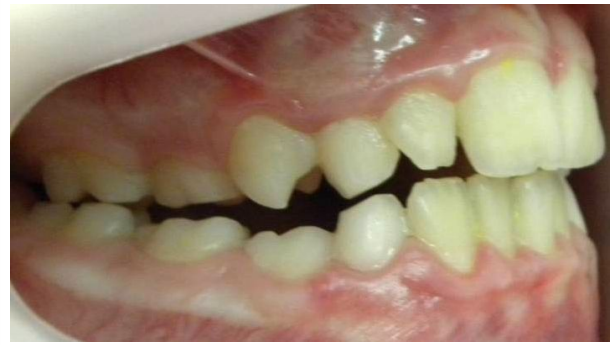

LATERAL DERECHO



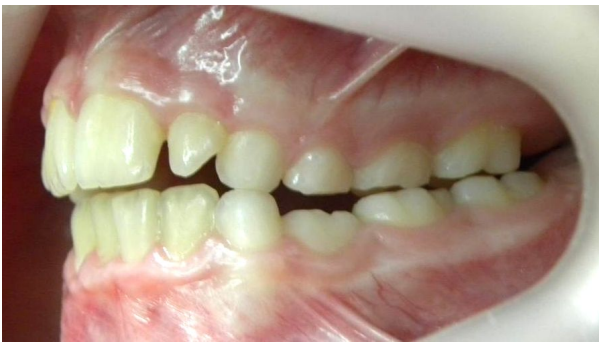

LATERAL IZQUIERDO



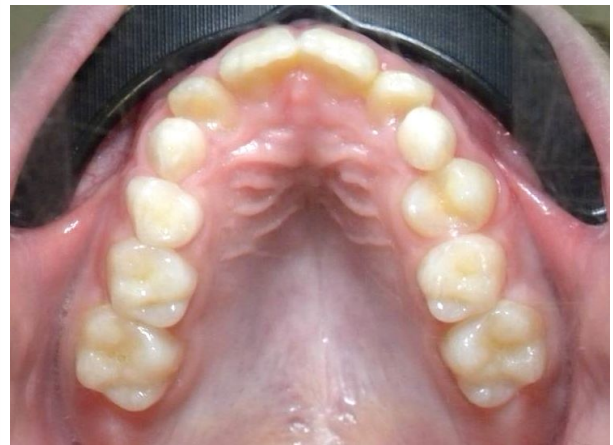

OCLUSAL SUPERIOR



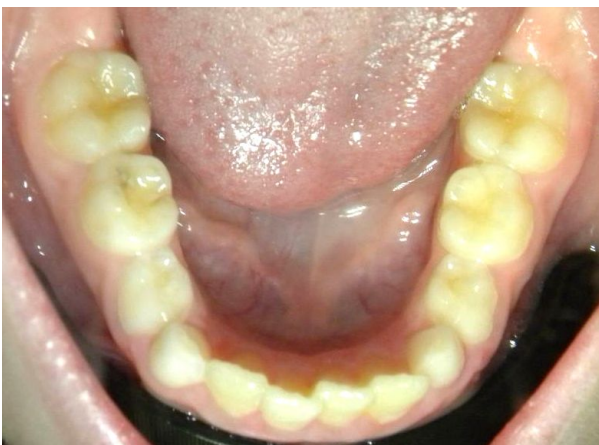

OCLUSAL INFERIOR