

FOTOS INICIALES



Paciente: ZABALA, FELIPE

Fecha de Estudio: 21/08/2026

| Fotografías Extraorales



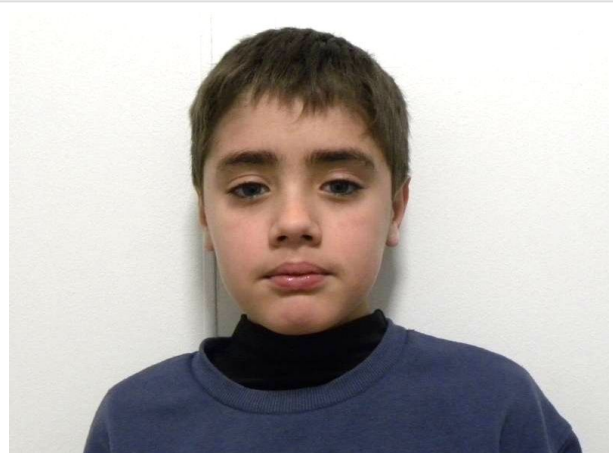

FRONTAL EN REPOSO



FRONTAL SONRIENDO



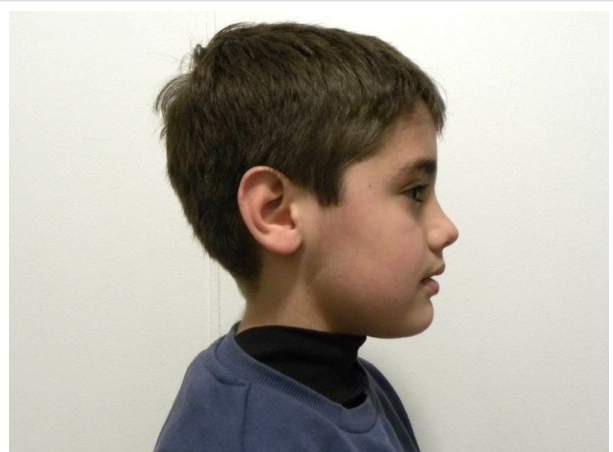

LATERAL ESTRICTO DERECHO



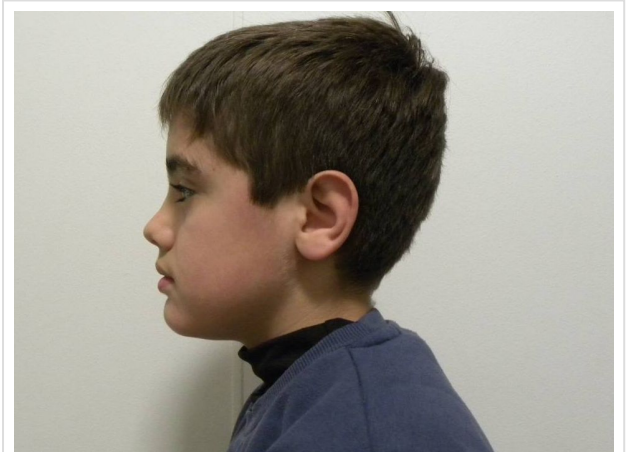

LATERAL ESTRICTO IZQUIERDO

Paciente: ZABALA, FELIPE

Fotografías Intraorales



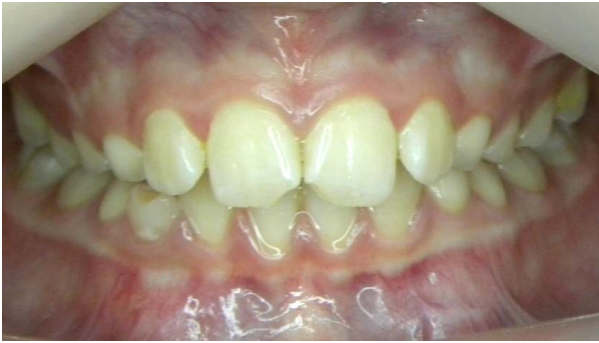

FRONTAL (OCLUSIÓN)



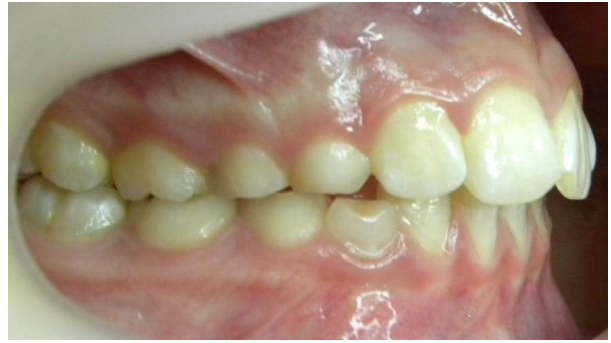

LATERAL DERECHO



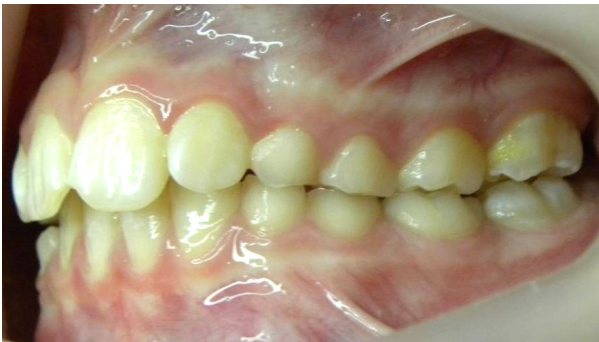

LATERAL IZQUIERDO



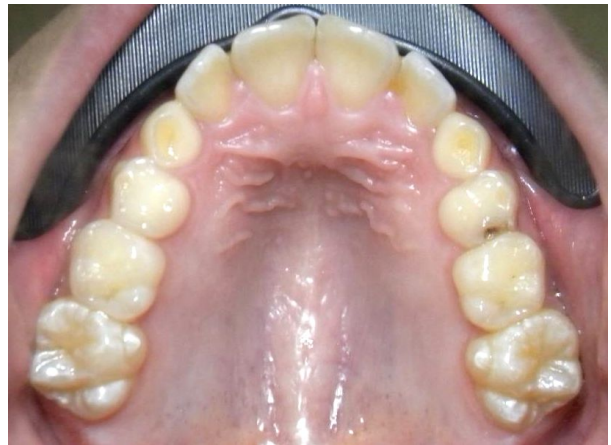

OCLUSAL SUPERIOR



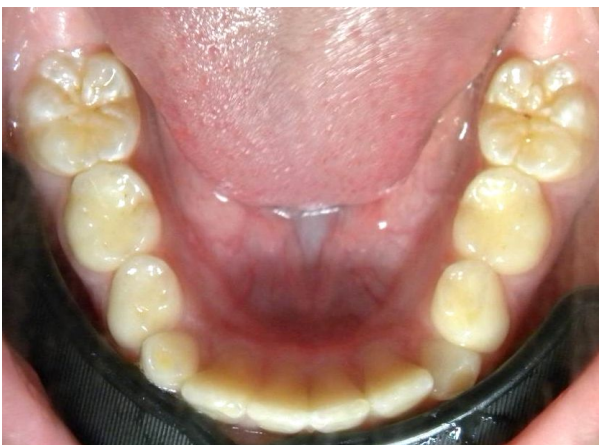

OCLUSAL INFERIOR