

FOTOS INICIALES



Paciente: MONTALTI, LUIS

Fecha de Estudio: 14/08/2026

| Fotografías Extraorales



FRONTAL EN REPOSO



FRONTAL SONRIENDO



LATERAL ESTRICTO DERECHO



LATERAL ESTRICTO IZQUIERDO

Paciente: MONTALTI, LUIS

Fotografías Intraorales



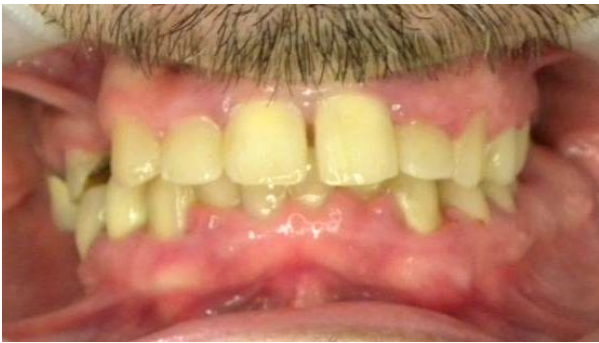

FRONTAL (OCLUSIÓN)



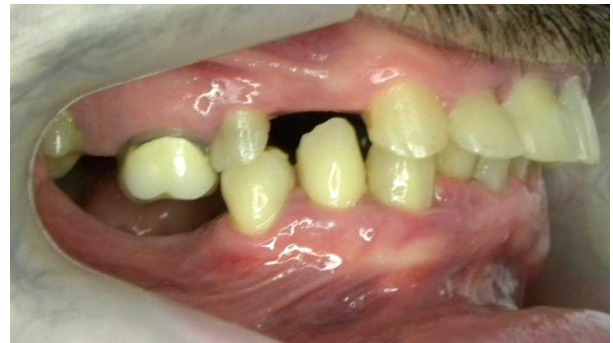

LATERAL DERECHO



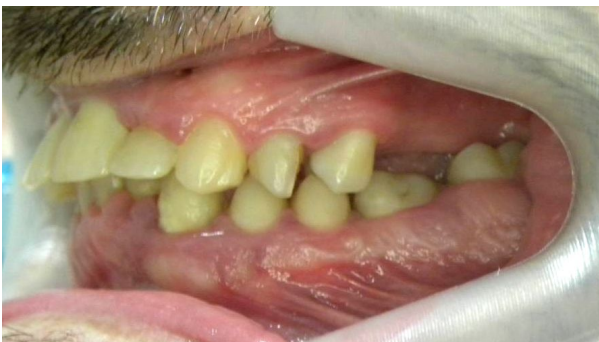

LATERAL IZQUIERDO



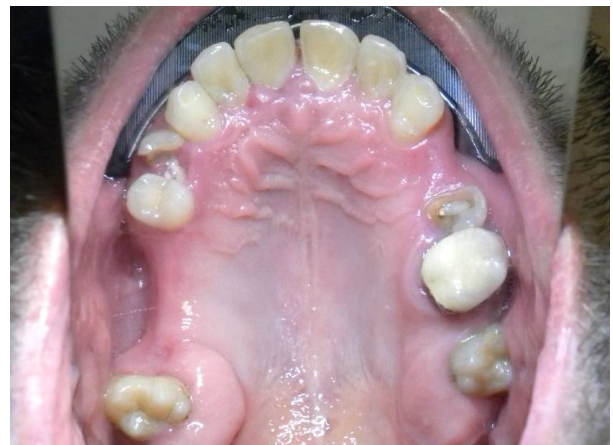

OCLUSAL SUPERIOR



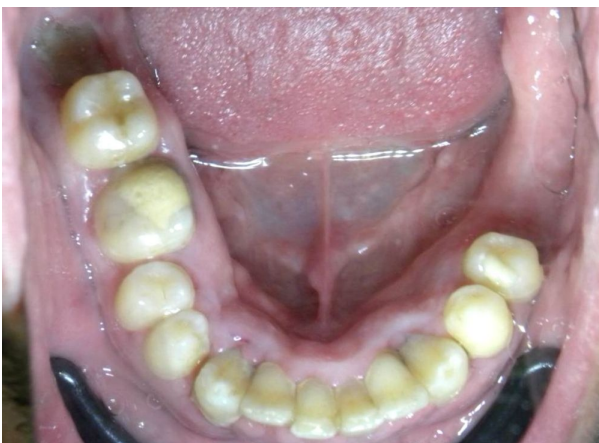

OCLUSAL INFERIOR