

FOTOS INICIALES



Paciente: SILVA, NATALIA

Fecha de Estudio: 11/08/2026

| Fotografías Extraorales



FRONTAL EN REPOSO



FRONTAL SONRIENDO



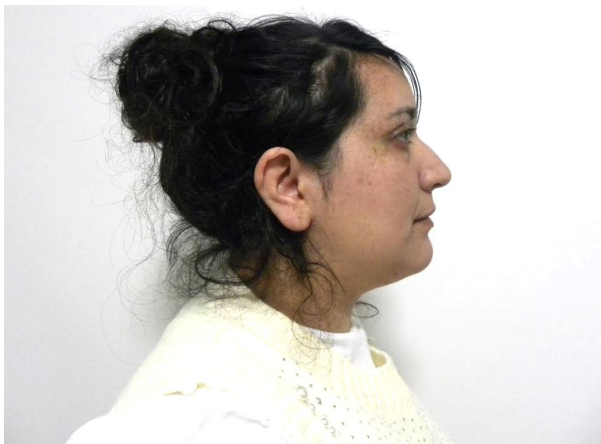

LATERAL ESTRICTO DERECHO



LATERAL ESTRICTO IZQUIERDO

Paciente: SILVA, NATALIA

Fotografías Intraorales



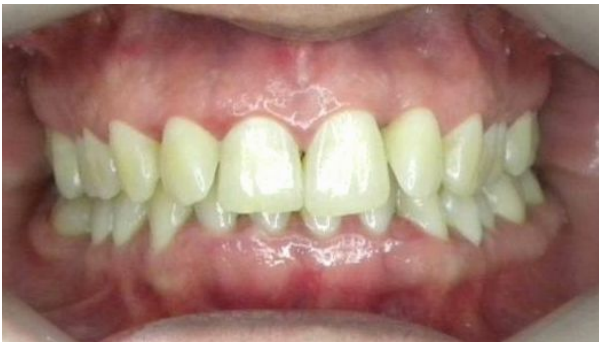

FRONTAL (OCLUSIÓN)



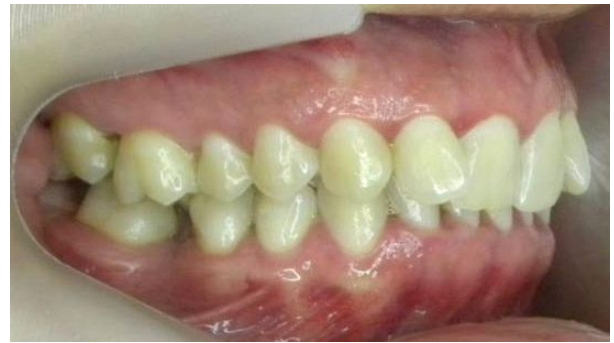

LATERAL DERECHO



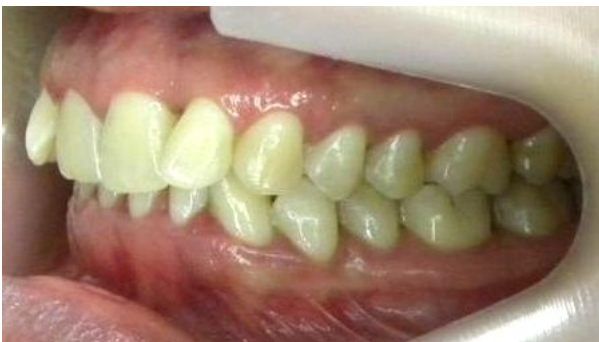

LATERAL IZQUIERDO



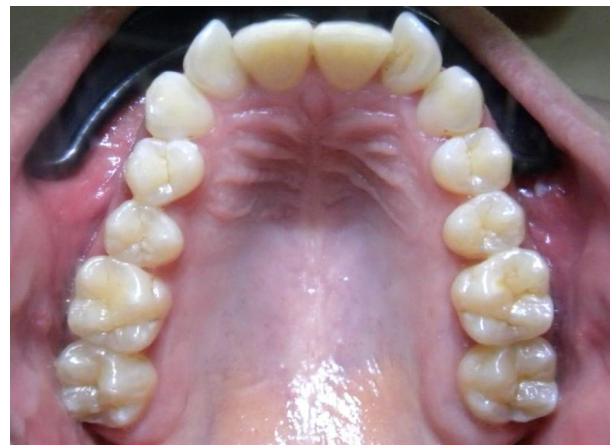

OCLUSAL SUPERIOR



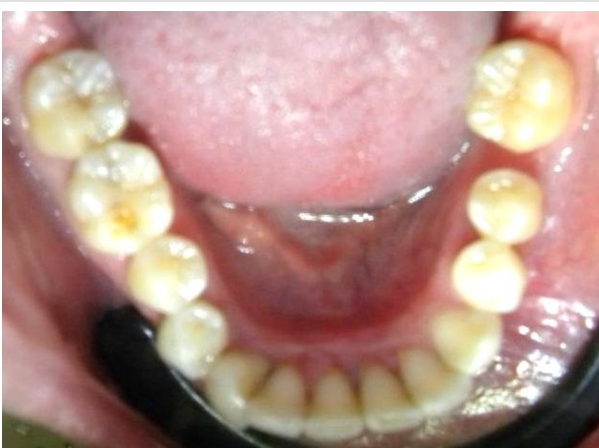

OCLUSAL INFERIOR