

## FOTOS INICIALES



**Paciente:** BATISTA, MARIA CATALINA

**Fecha de Estudio:** 06/08/2026

### | Fotografías Extraorales



FRONTAL EN REPOSO



FRONTAL SONRIENDO



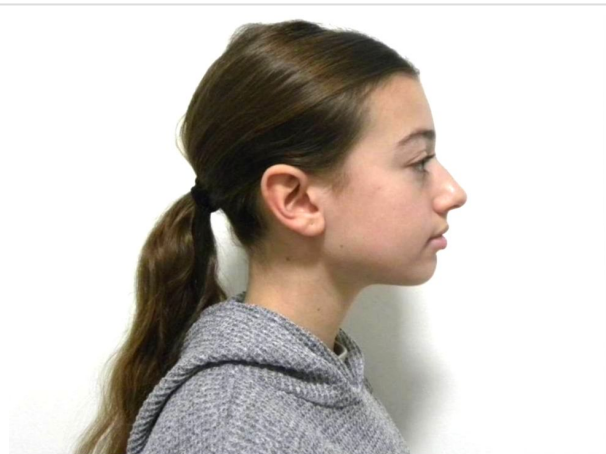

LATERAL ESTRICTO DERECHO



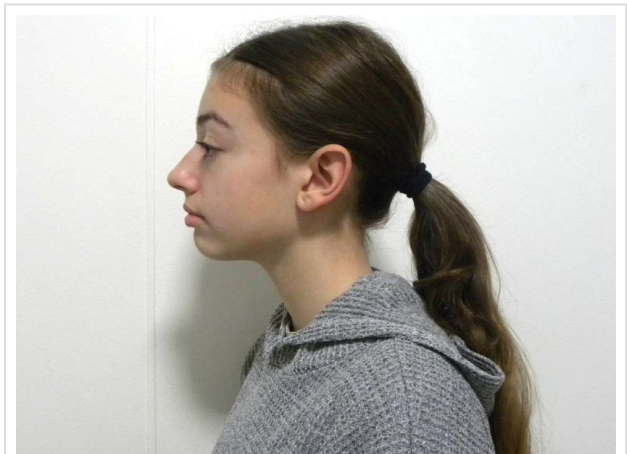

LATERAL ESTRICTO IZQUIERDO

Paciente: BATISTA, MARIA CATALINA

## Fotografías Intraorales



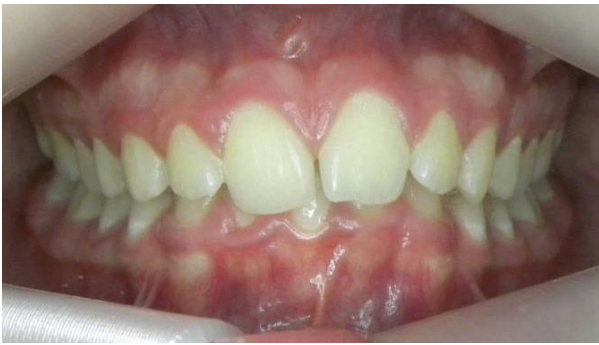

FRONTAL (OCLUSIÓN)



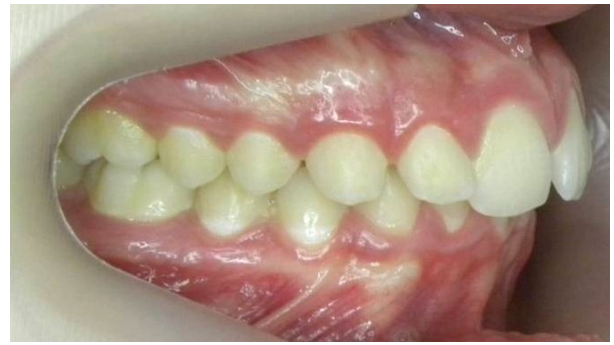

LATERAL DERECHO



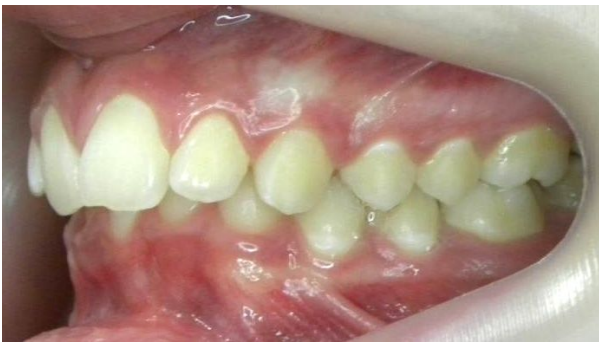

LATERAL IZQUIERDO



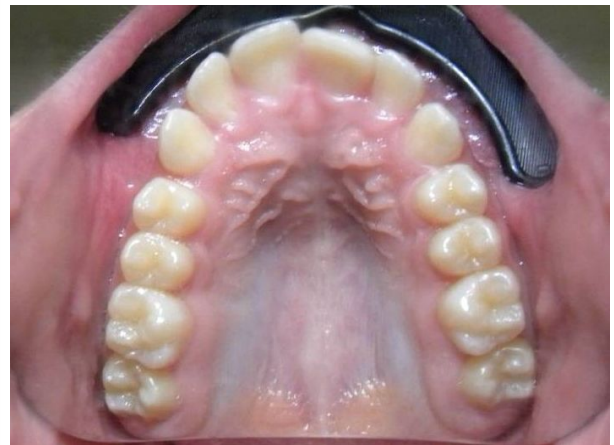

OCLUSAL SUPERIOR



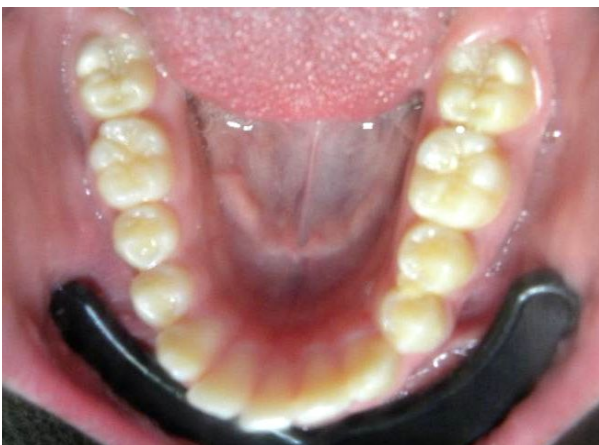

OCLUSAL INFERIOR