

FOTOS INICIALES



Paciente: RODRIGUEZ DE ACEVEDO, BAUTISTA

Fecha de Estudio: 28/07/2026

| Fotografías Extraorales



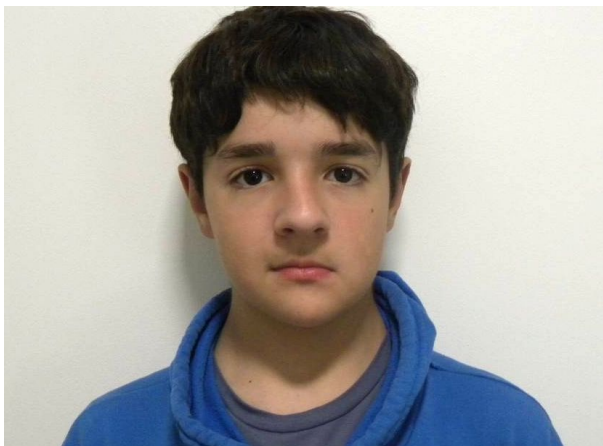

FRONTAL EN REPOSO



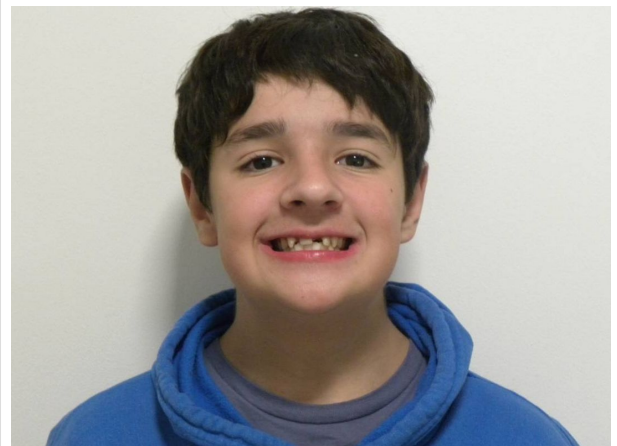

FRONTAL SONRIENDO



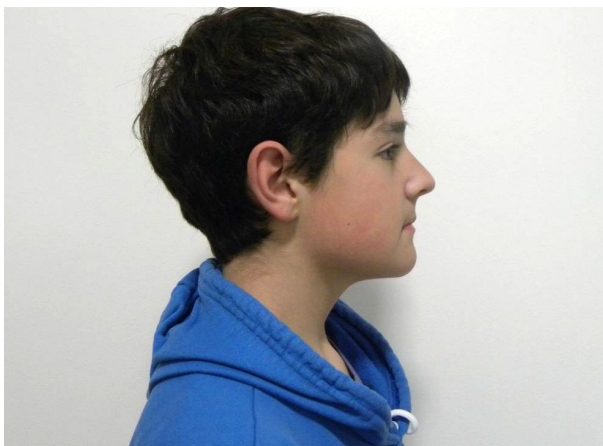

LATERAL ESTRICTO DERECHO



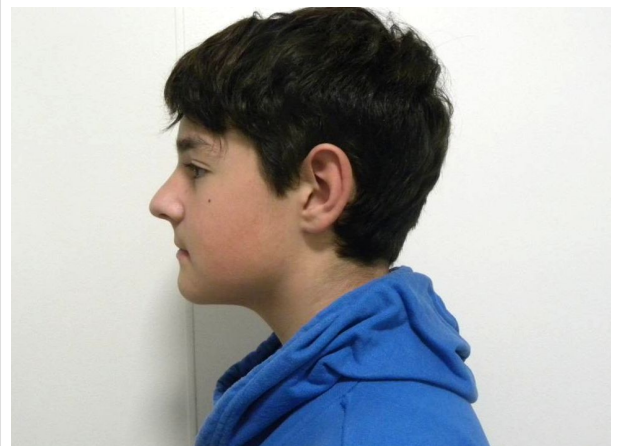

LATERAL ESTRICTO IZQUIERDO

Paciente: RODRIGUEZ DE ACEVEDO, BAUTISTA

Fotografías Intraorales



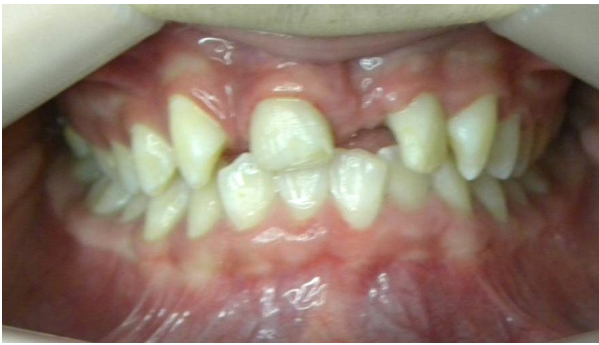

FRONTAL (OCLUSIÓN)



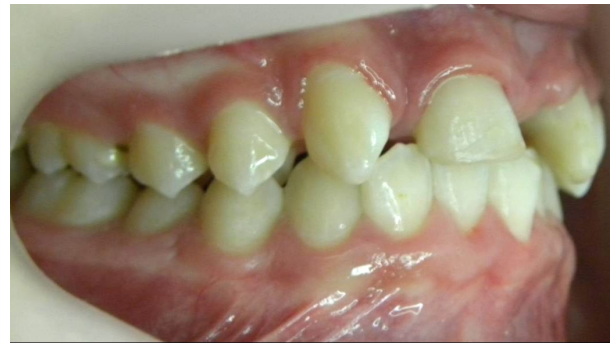

LATERAL DERECHO



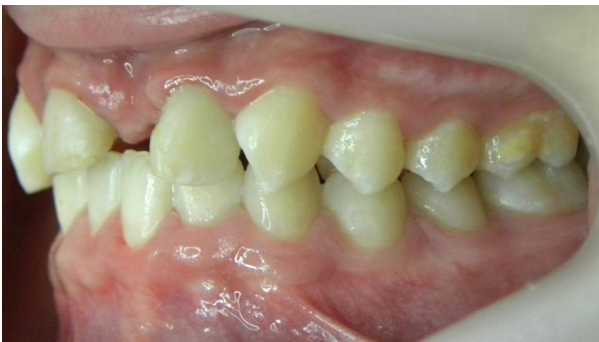

LATERAL IZQUIERDO



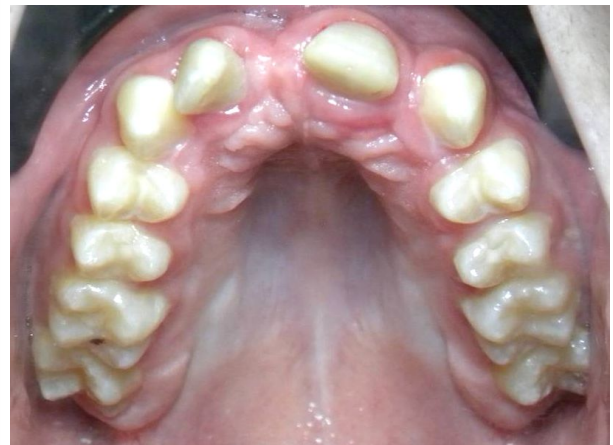

OCLUSAL SUPERIOR



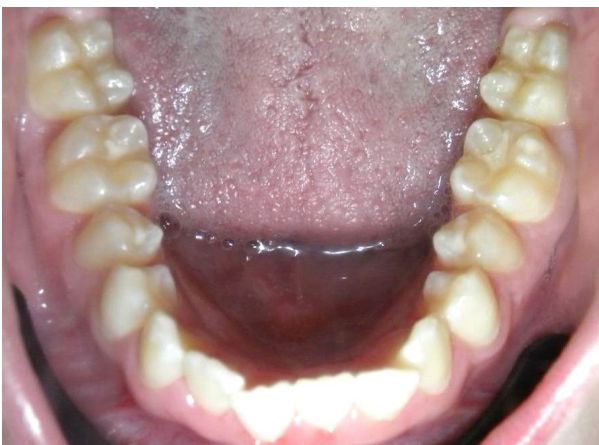

OCLUSAL INFERIOR