

FOTOS INICIALES



Paciente: GONZALEZ, MAURO

Fecha de Estudio: 17/07/2026

| Fotografías Extraorales



FRONTAL EN REPOSO



FRONTAL SONRIENDO



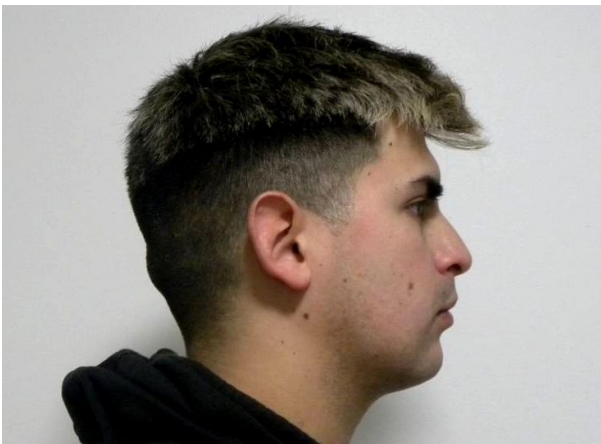

LATERAL ESTRICTO DERECHO



LATERAL ESTRICTO IZQUIERDO

Paciente: GONZALEZ, MAURO

Fotografías Intraorales



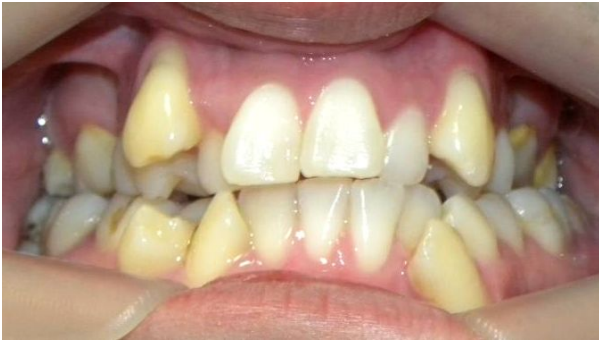

FRONTAL (OCLUSIÓN)



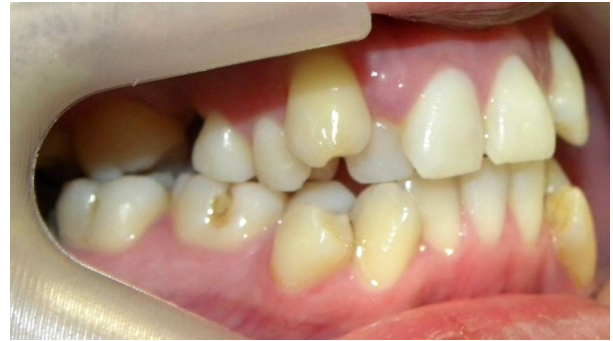

LATERAL DERECHO



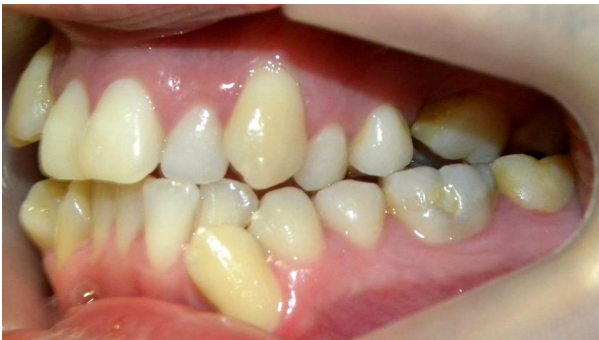

LATERAL IZQUIERDO



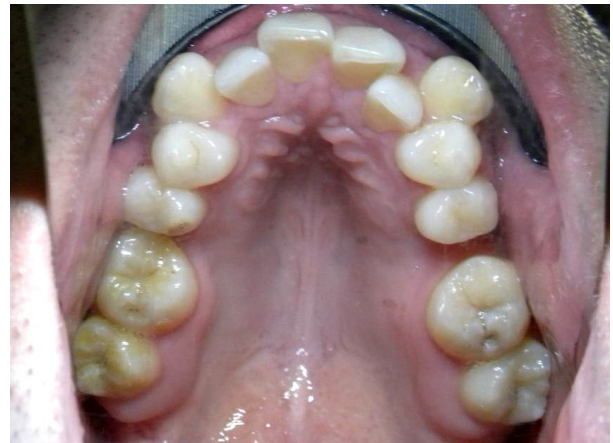

OCLUSAL SUPERIOR



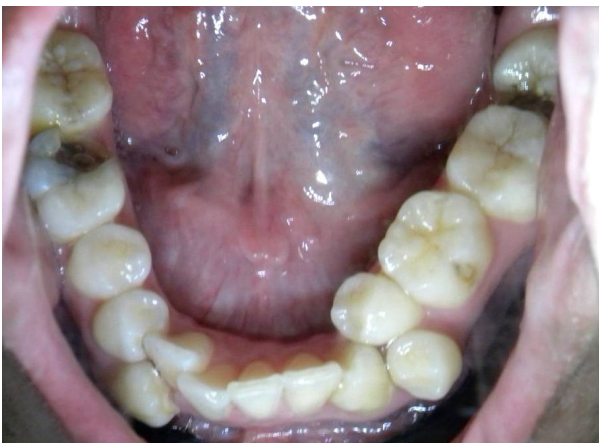

OCLUSAL INFERIOR